**VUE POSTERIEURE du TRONC CEREBRAL
CERVELET RELEVE**

montrant le toit du 4^e Ventricule,
en regard du bulbe

Ht
↑
Dr →



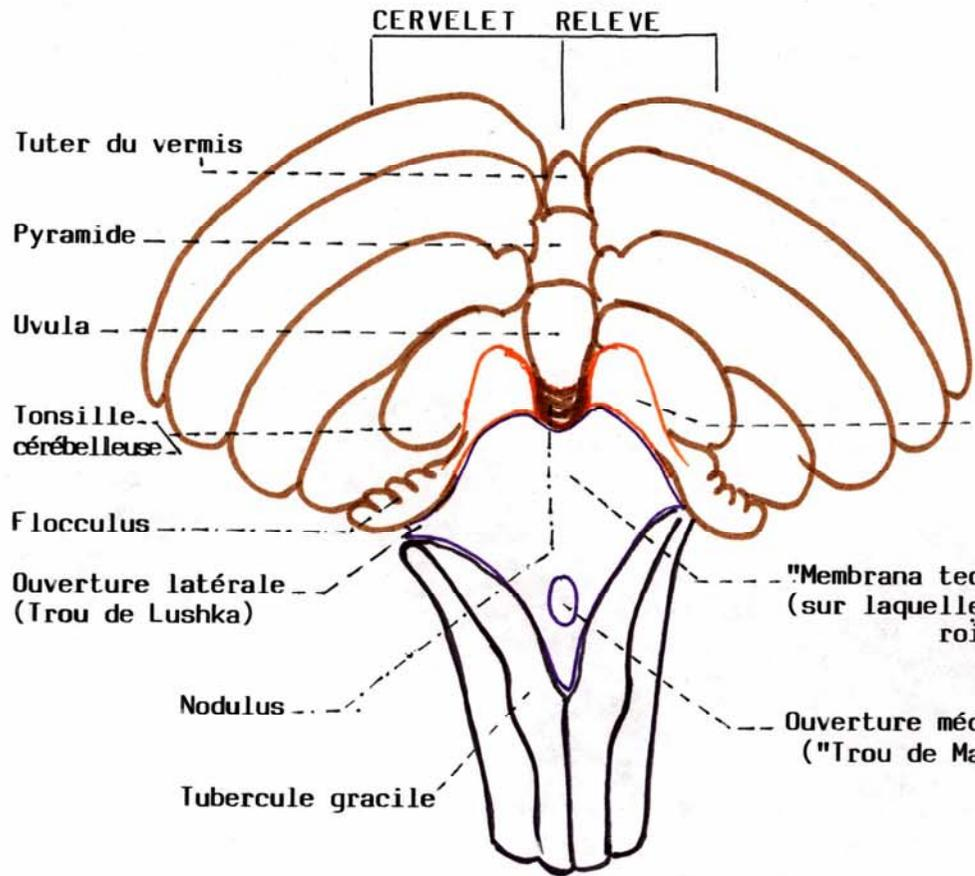

COUPE PARASAGITALE du TRONC CEREBRAL

n.n.

Ht
↑

AR
←

