**VARIATIONS REGIONALES de la MOELLE EPINIERE  
COUPE AXIALE**

## 1. PARTIE CERVICALE (C2)



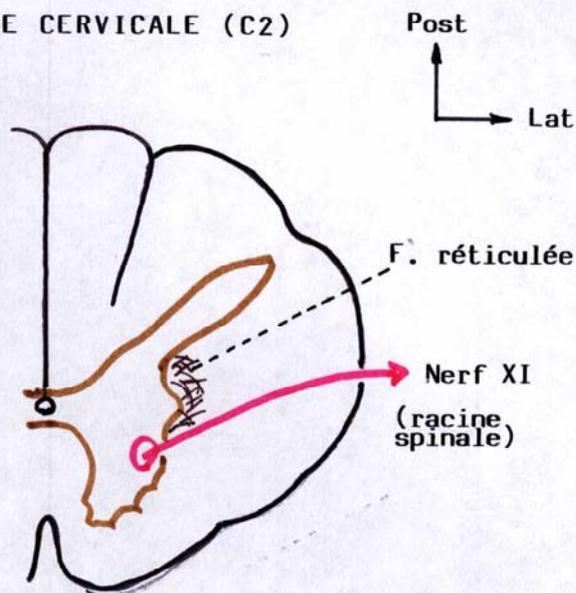

Corne antérieure tassée. Formation réticulée. Corne postérieure allongée, très latéralisée (importance des cordons postérieurs).

## 2. PARTIE THORACIQUE (T2)



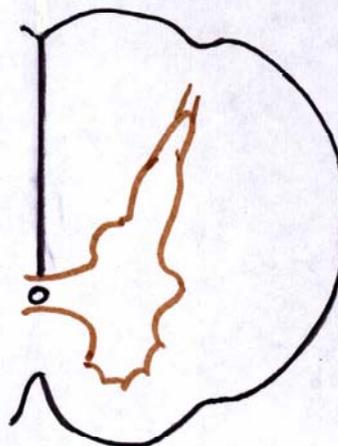

Section arrondie. Substance grise réduite. Cornes antérieure et postérieures réduites. Corne latérale développée.

## 3. PARTIE LOMBAIRE (L3 renfl. Lomb.)



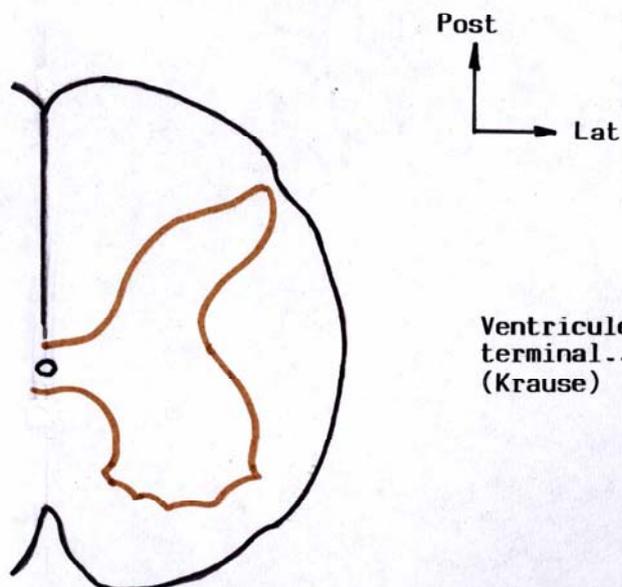

Tranche arrondie. Substance grise très développée, base des cornes élargie. Grosse corne antérieure, à contour polycyclique.

## 4. PARTIE SACREE (S3)



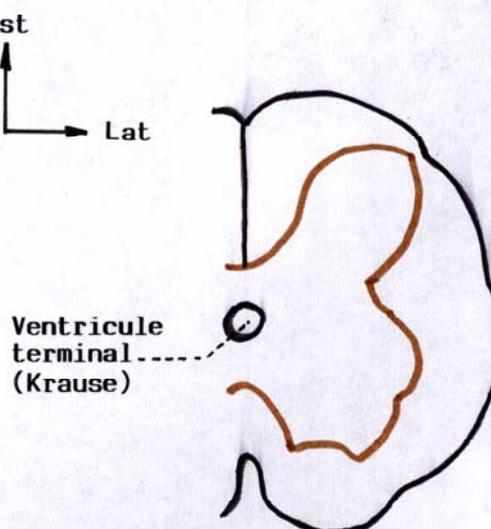

Tranche de petite dimension. Canal central dilaté en ventricule terminal. Substance blanche réduite, substance grise abondante.

\*\* C<sub>2</sub>... S<sub>3</sub> : N° de tranche de moelle épinière (segment)