LE VENTRICULE LATÉRAL ET SES DIVISIONS



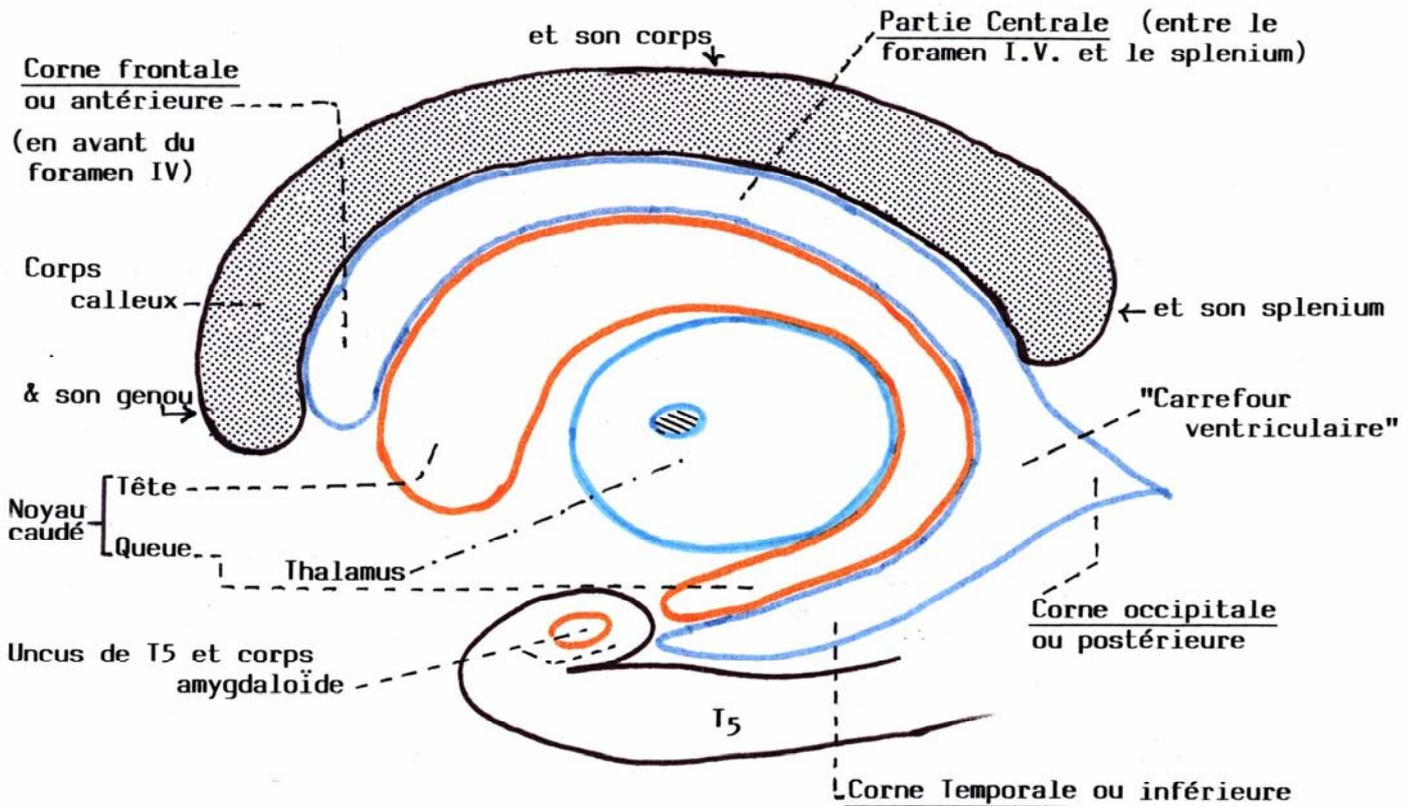

PLANCHER DE LA CORNE FRONTALE ET DE LA PARTIE CENTRE DU V.L.

VUE SUPERIEURE

