**COUPE FRONTALE du CERVEAU : FIBRES de PROJECTION**  
(vue postérieure du fragment antérieur de la coupe)



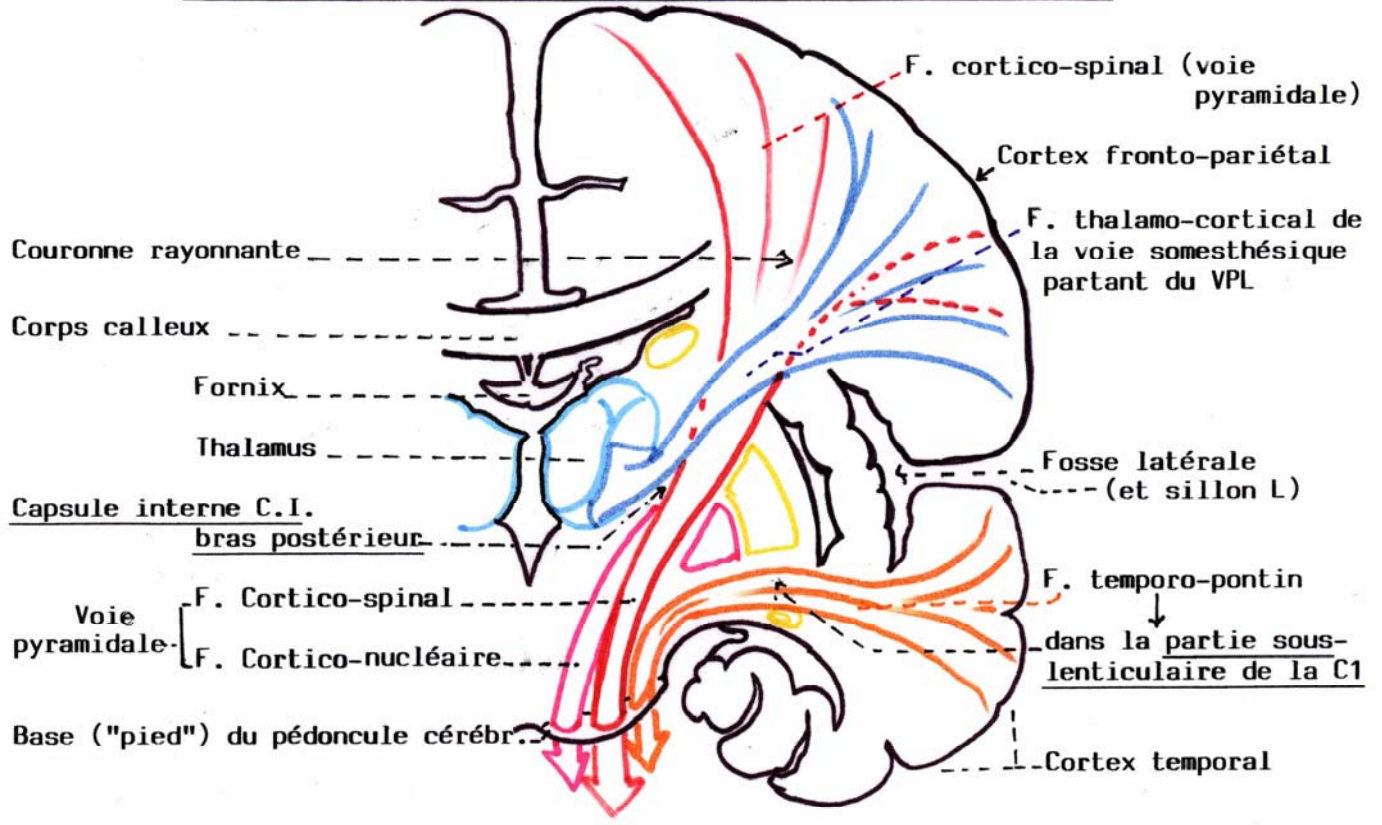

**COUPE HORIZONTALE (de FLECHSIG) : LES CAPSULES**

