LE CORPS CALLEUX SUR 3 COUPES

COUPE DE VIEUSSENS

(horizontale, rasant la face supérieure du C.C.)



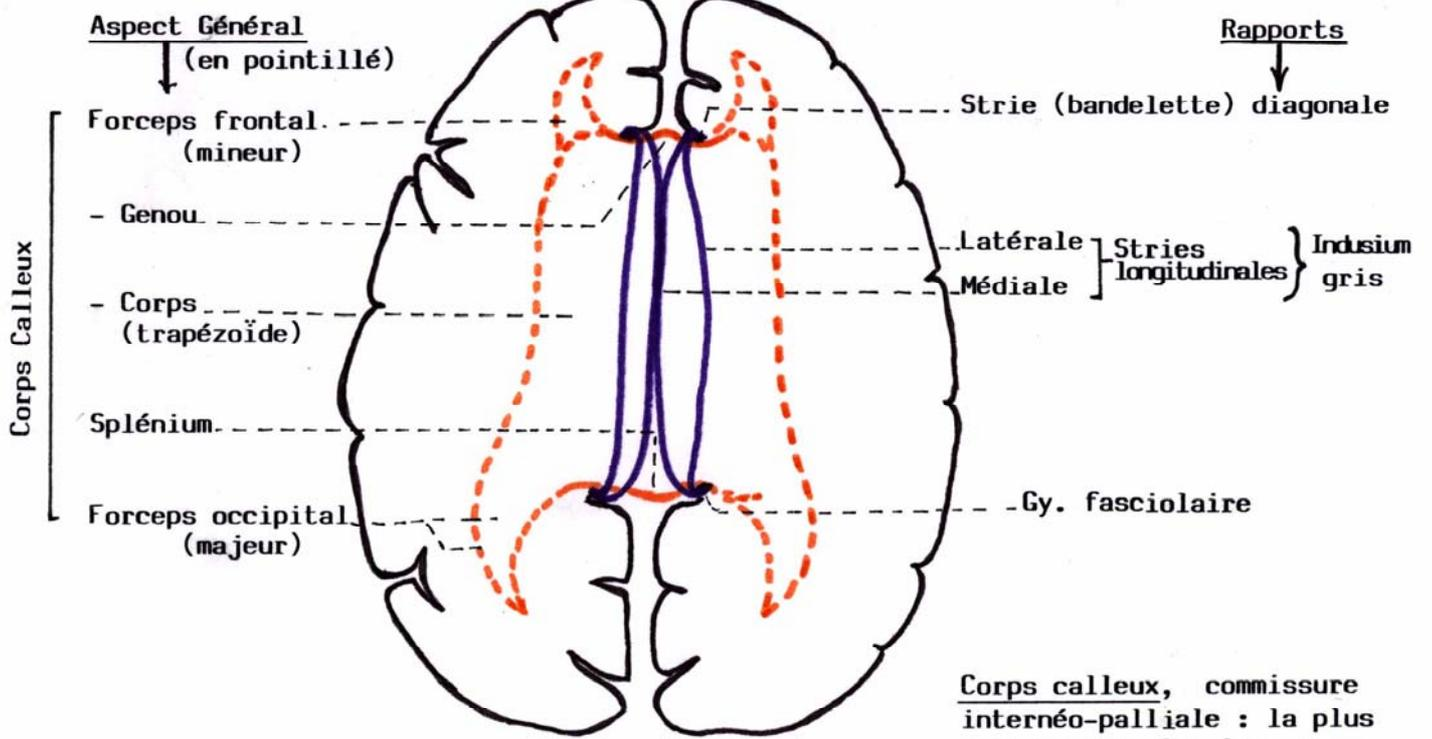

Corps calleux, commissure internéo-palliale : la plus volumineuse, la plus superficielle des commissures.

COUPE HORIZONTALE DE FLECHSIG

COUPE FRONTALE DE CHARCOT

RADIATIONS du CORPS CALLEUX

