LE V₁ ET SES BRANCHES

COUPE SCHEMATIQUE PAR LE CANAL ETHMOIDAL ANTERIEUR
LE NASAL ET SES 2 BRANCHES

R. Ethm. Apt

N. supratrochléaire R - médial du N. supra-orbitaire Nerf infratrochléaire R. latéral N. lacrymal Glande lacr. . R. latéraux -. R. médiaux/ ZF: zygomato facial ZT: zygomatotemporal * N·ethmoïdal ant.-`R. communicant 2 N. ciliaires 2. Nerf frontal .Gg. ciliaire N. ethmoïdal post. R. communicant avec le gg. ciliaire -1. Nerf nasal 3. Nerf lacrymal N. maxillaire V1 Nerf ophtalmique ---Gg. trigéminal N. mandibulaire (de Gasser)

VUE POSTERIEURE SCHEMATIQUE : SINUS CAVERNEUX ET FENTE SPHENOIDALE



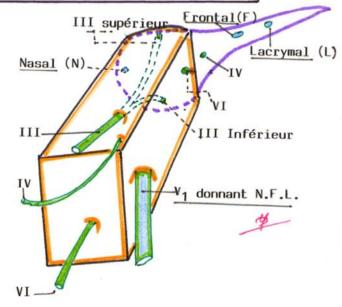

N.A.

NERF

NASAL

R. infratrochléaire