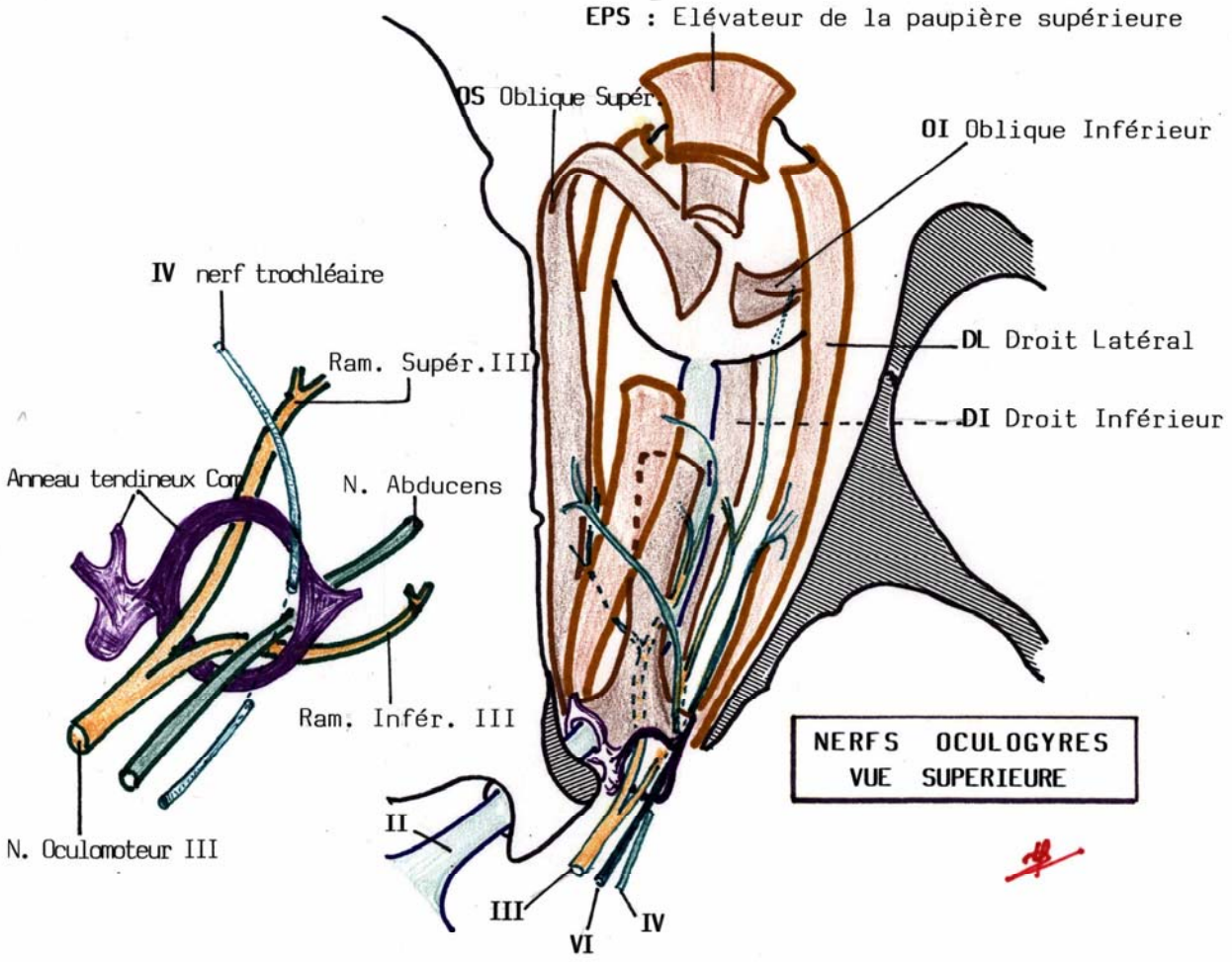
EPS : Elévateur de la paupière supérieure
OS Oblique Supér.
OI Oblique Inférieur
IV nerf trochléaire
Ram. Supér.III
DL Droit Latéral
DI Droit Inférieur
Anneau tendineux Com
N. Abducens
Ram. Infér. III
N. Oculomoteur III
II
III
VI
IV
NERFS OCULOGYRES
VUE SUPERIEURE

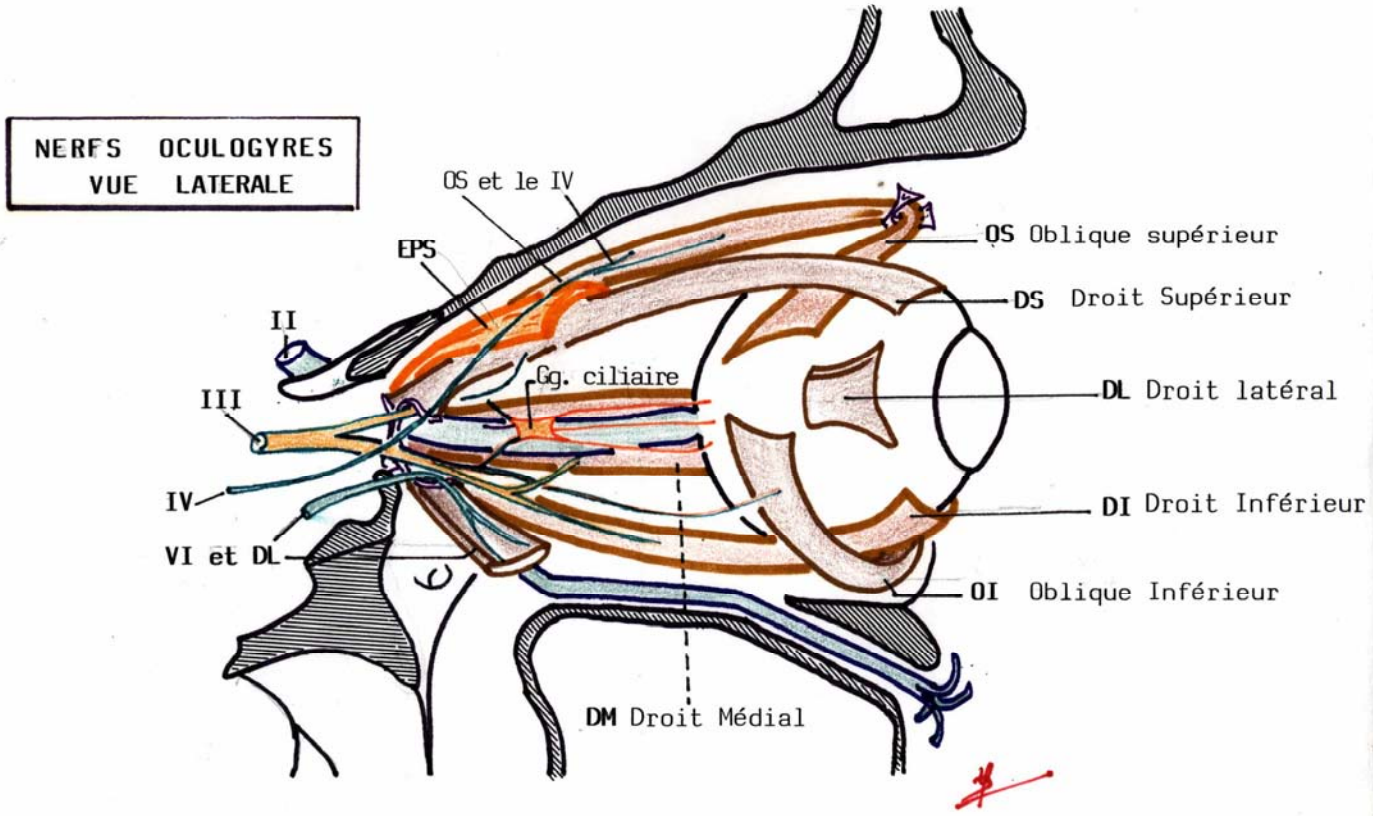
NERFS OCULOGYRES
VUE LATERALE
OS et le IV
EPS
II
III
IV
VI et DL
Gg. ciliaire
OS Oblique supérieur
DS Droit Supérieur
DL Droit latéral
DI Droit Inférieur
OI Oblique Inférieur
DM Droit Médial