SINUS VEINEUX ET JUGULAIRE INTERNE JI



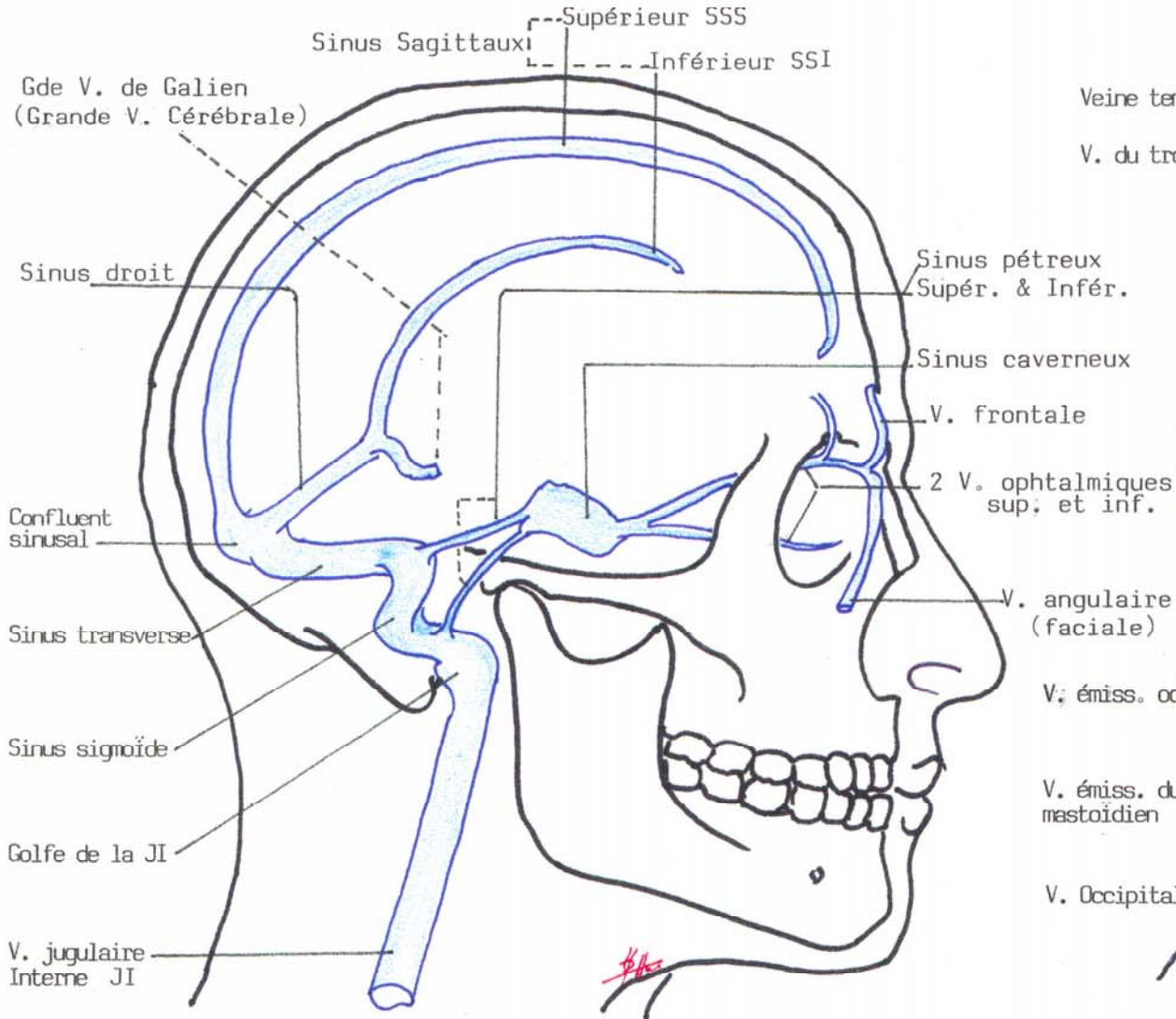

ANASTOMOSES ENTRE RESEAUX SUPERFICIEL ET PROFOND

N.A.

