SEGMENTATION PULMONAIRE

(Plan veineux pulmonaire intersegmentaire)

POUMON DROIT

VUE LATÉRALE



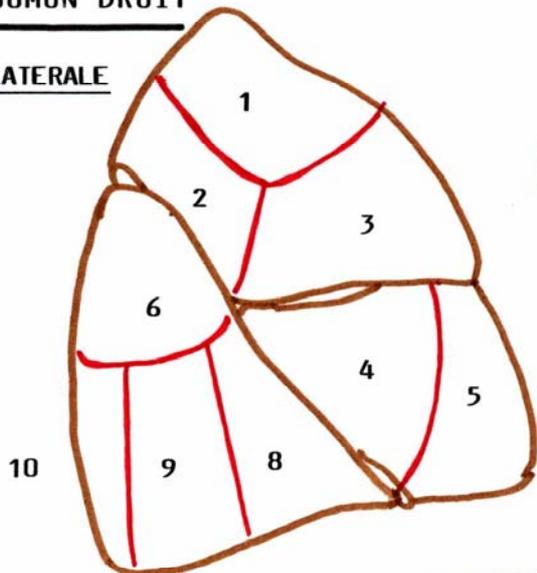

VUE MADIALE

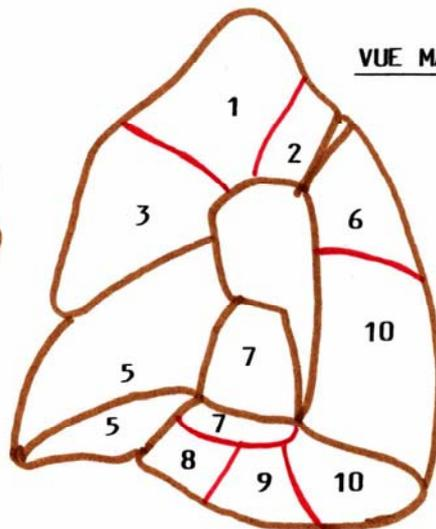

Racine pulmonaire

BASE

VEINES PULMONAIRES INTERSEGMENTAIRES

* a. Veines pulmonaires sous pleurales :
médiastinale, scissurale

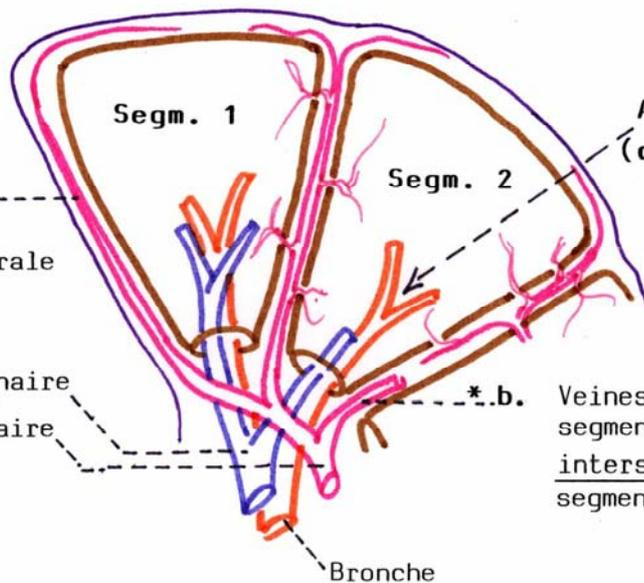

Axe broncho-artériel (centro-segmentaire)

*.b. Veines pulmonaire péri-segmentaires, ici intersegmentaires : infra-segmentaires des N.A.

POUMON GAUCHE

VUE LATÉRALE



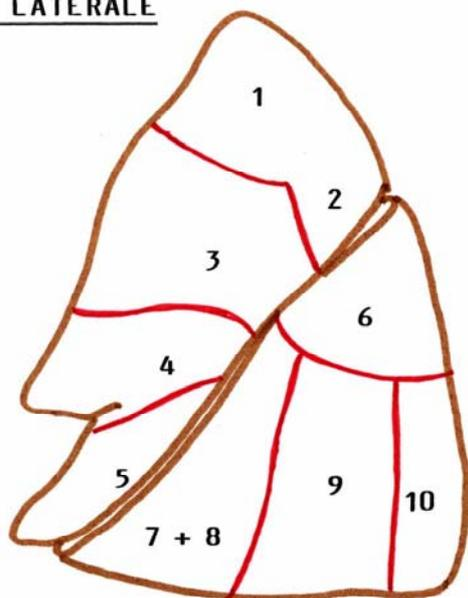

VUE MADIALE



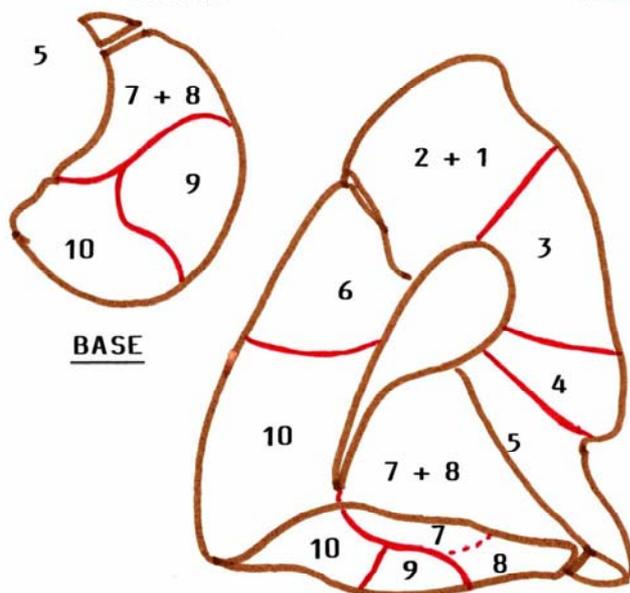

BASE

1.....10 : Segments pulmonaires (nomenclature chiffrée de Boyden)