LES 2 PLEXUS CARDIAQUES

SYSTEME SYMPATHIQUE DU COEUR

N.A.

Rameaux cardiaques sympathiques et parasymphatiques



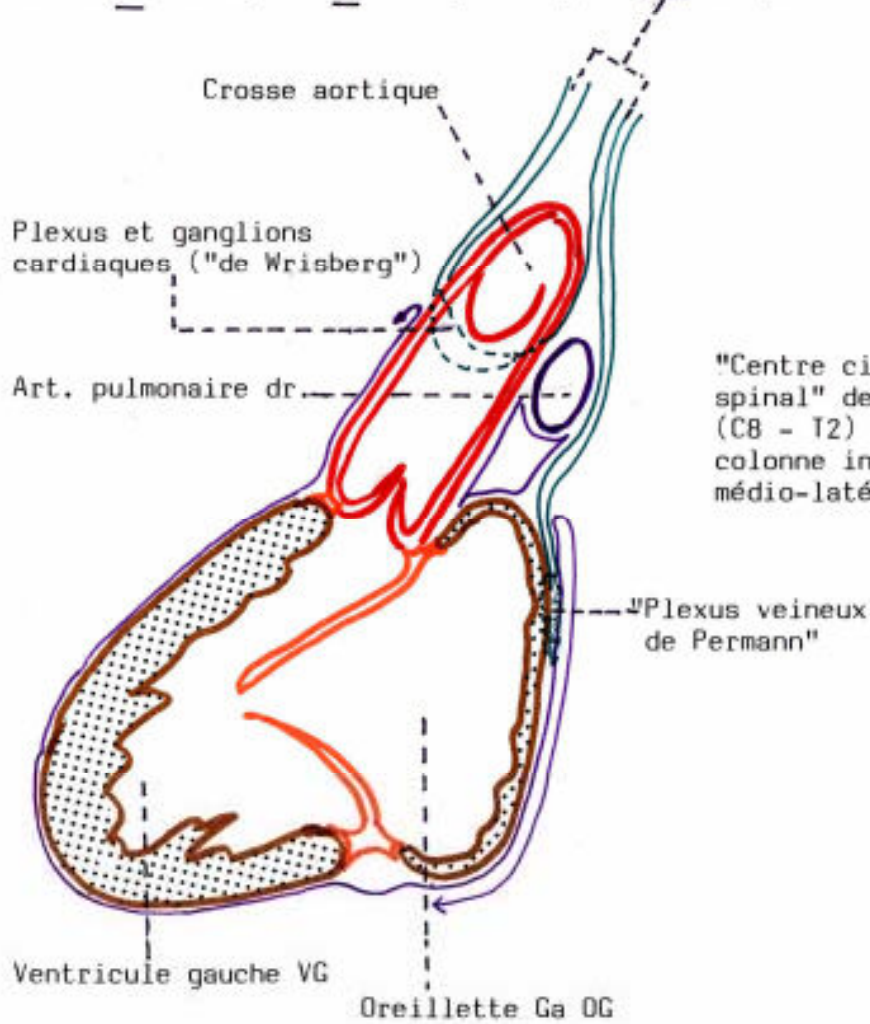

COUPE SAGITTALE SCHEMATIQUE

