NOUVEAU CONCEPT de "L'UNITE AORTO - VG"

N.A.

La base musculaire du VG n'a qu'un seul orifice obturé par le "complexe fibro-membraneux aorto-ventriculaire gauche" dans lequel se taillent les 2 valves aortique et mitrale (Mc Alpine, 1975).



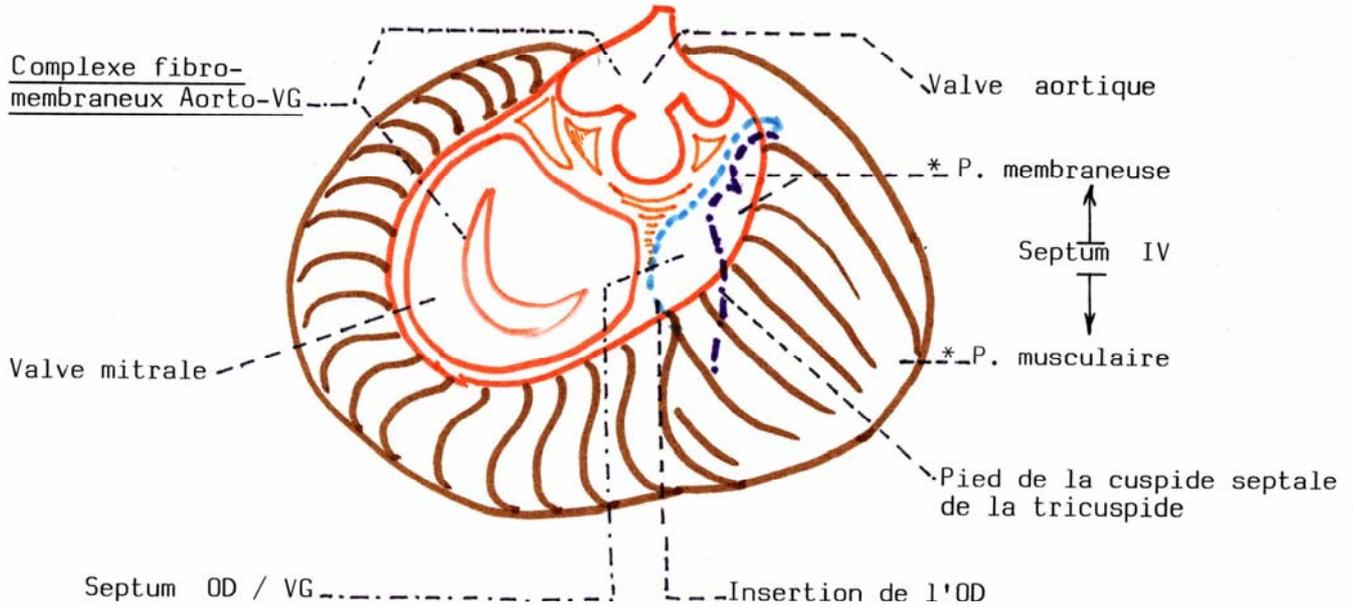

JONCTION FIBREUSE ATRIO-VENTRICULAIRE

Conception de Mc Alpine 1975

Membrane Aorto-Ventriculaire gauche

