COEUR : VUE POST-INF-GAUCHE



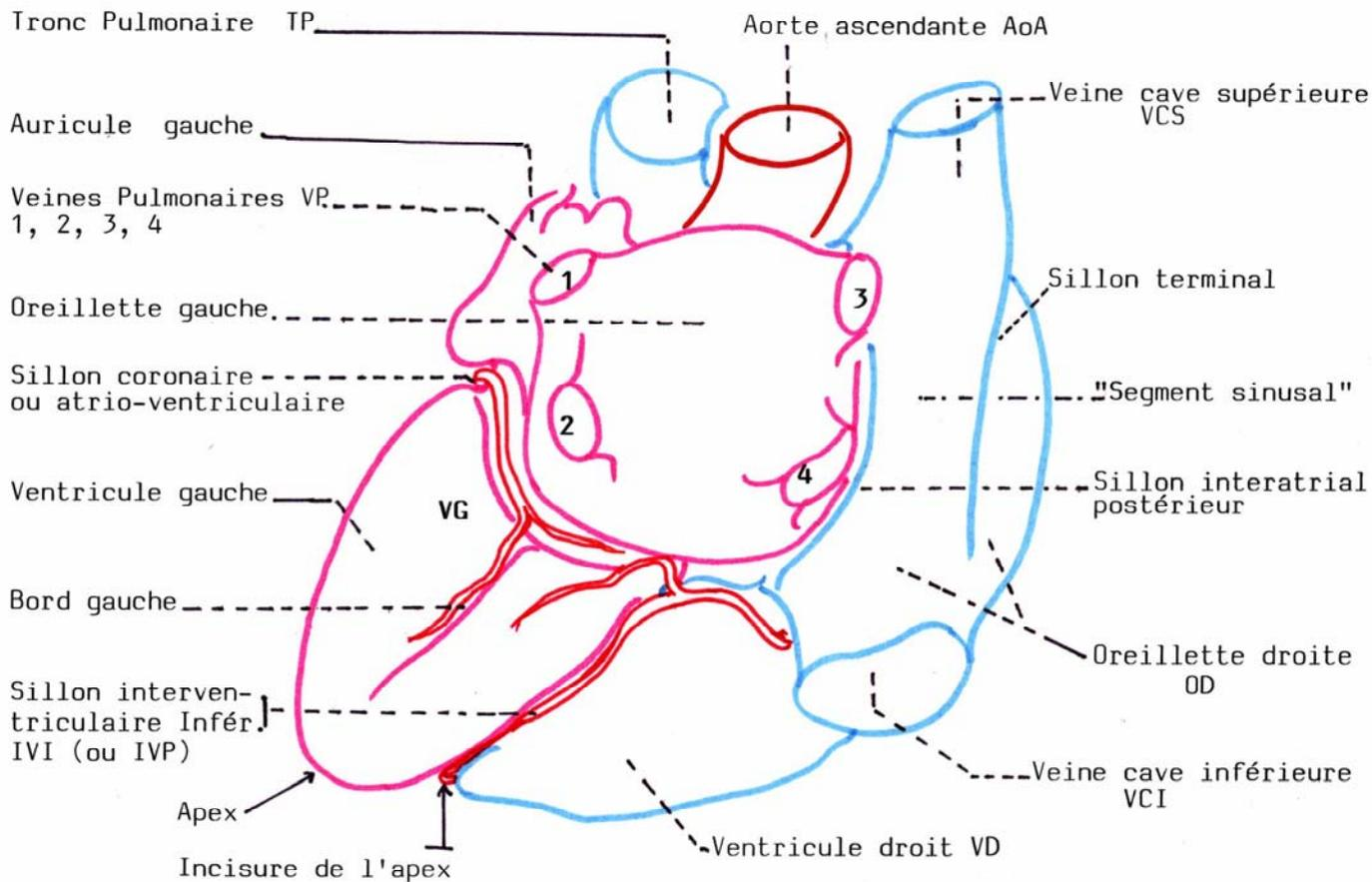

Dans le sillon coronaire : artère circonflexe (à Ga) et artère coronaire droite (à Dr).

FACE INFÉRIEURE, DIAPHRAGMATIQUE

