**ARTERES DU COEUR : VUE SUPERIEURE**

N.A.

\*\* "Cercle artériel" : A. coronaire droite + A. coronaire Ga et son R. circonflexe

\*\* "Anse interventriculaire" : les deux artères IVA et IVP



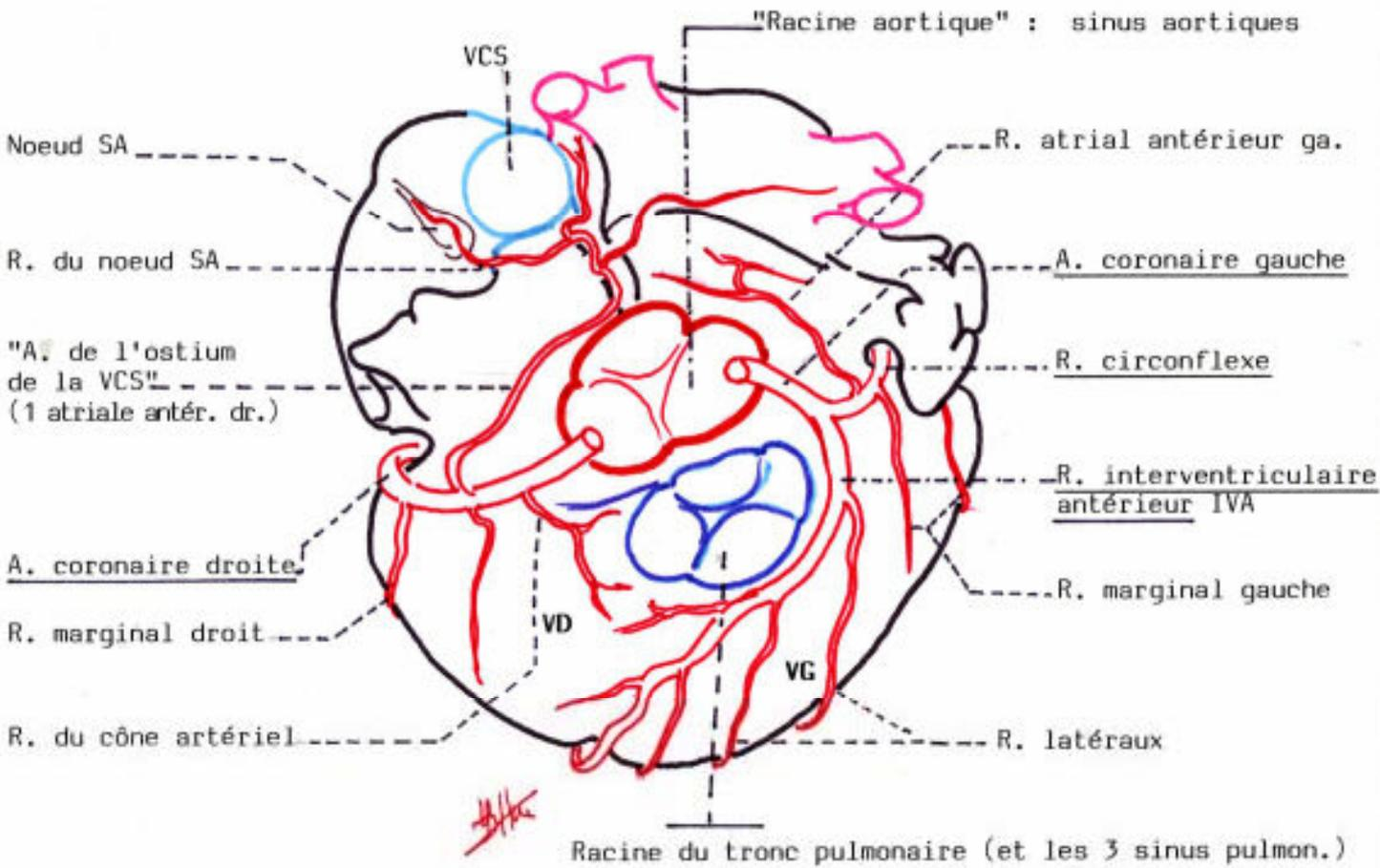

**ARTERES des OREILLETES : VUE ANTERIEURE**

