Le rein, organe thoraco-abdominal, s'inscrit dans l'angle costo-vertébral de la 11è côte. L'orientation générale du r ein est déterminée par le bord latéral du muscle psoas.



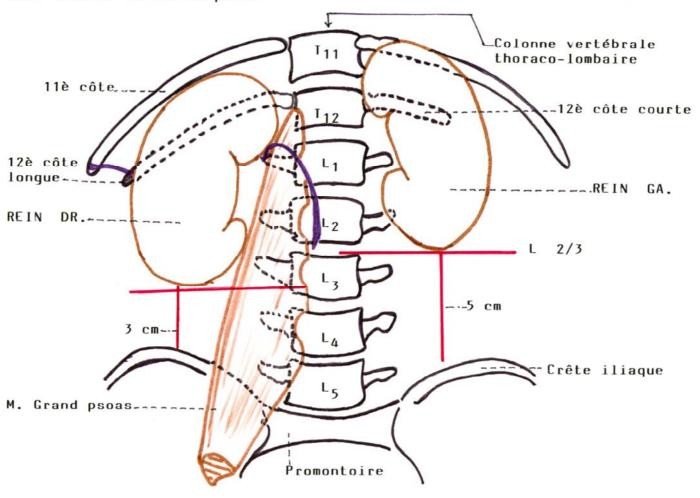

COUPE HORIZONTALE : LE FASCIA RENAL

