FOIE EN PLACE : VUE ANTERIEURE

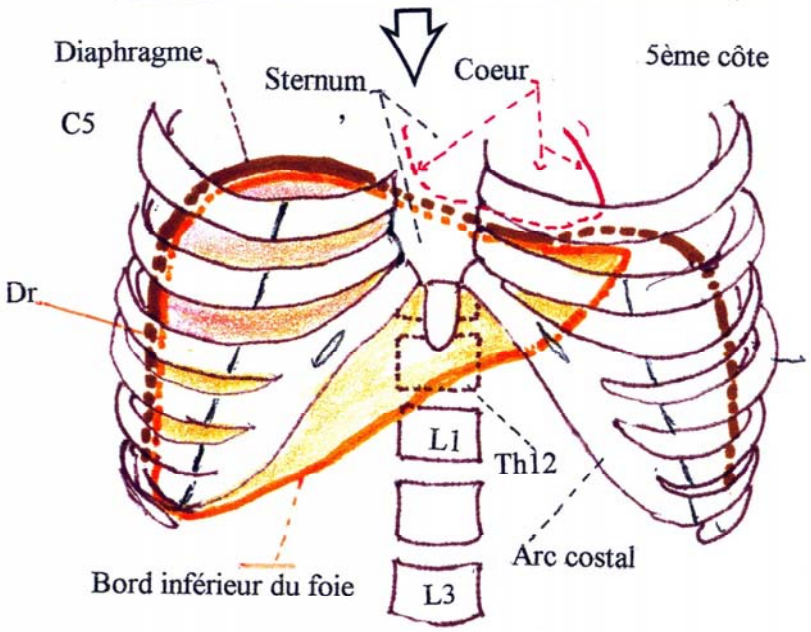

COUPE SAGITTALE, à Dr de la VCI

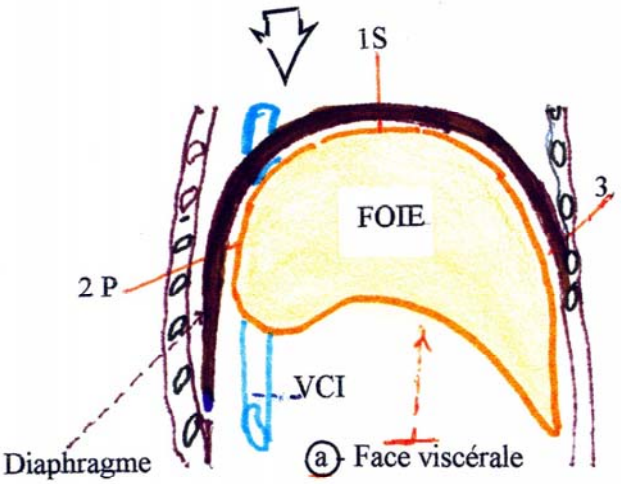

b Face diaphragmatique en 4 parties :
1S : partie supérieure ; 2 P : p. postérieure
3A : partie antérieure ; 4 D : p. droite

VUE ANTERO-SUPERIEURE

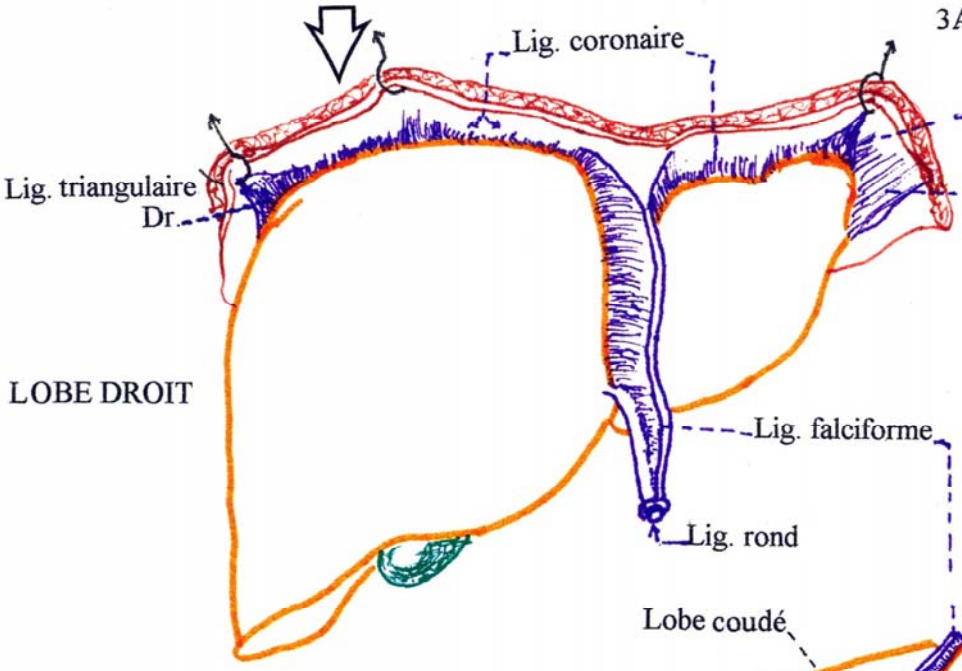

VUE POSTERIEURE

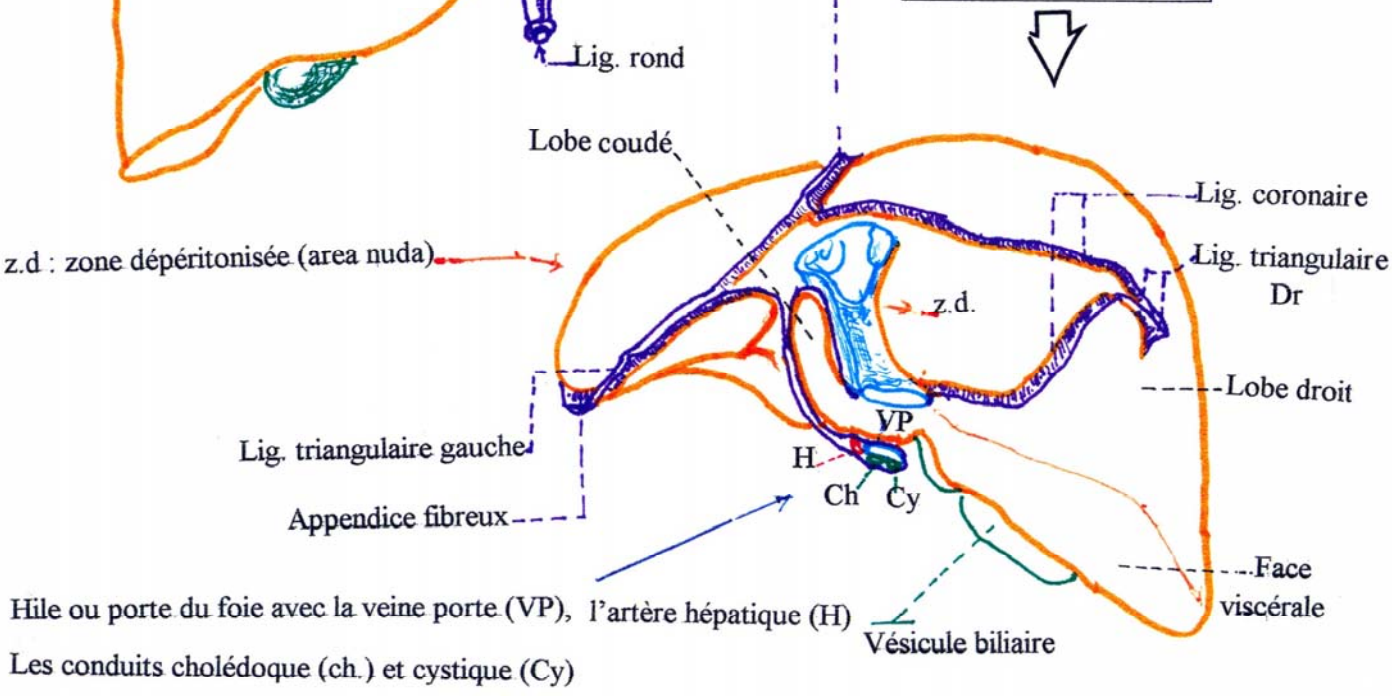

Hile ou porte du foie avec la veine porte (VP), l'artère hépatique (H)
Les conduits cholédoque (ch.) et cystique (Cy)