RAPPORTS ANTERIEURS du RECTUM

CHEZ L'HOMME



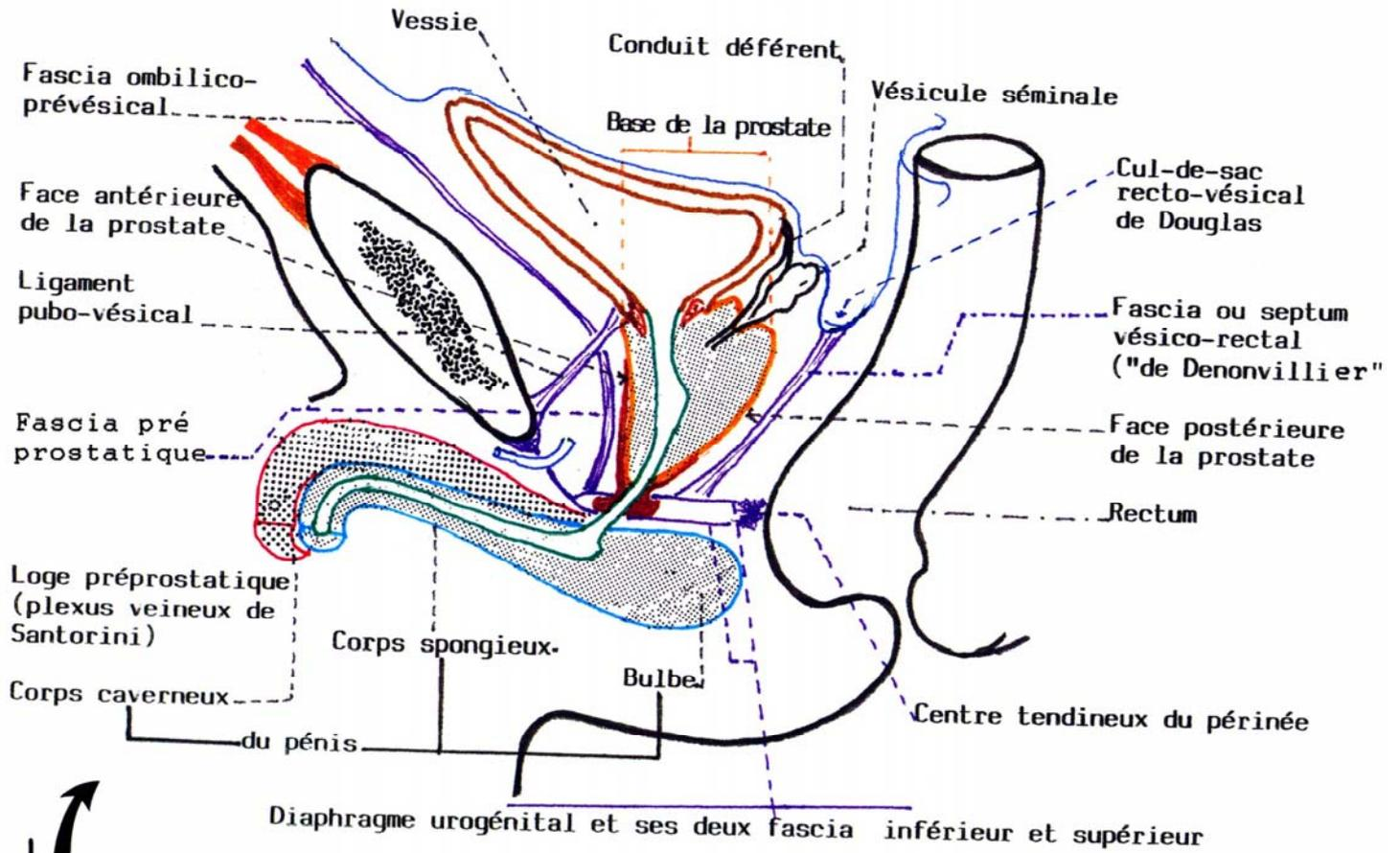

EN HAUT : COUPE SAGITTALE

EN BAS : VUE POSTERIEURE : VESSIE, PROSTATE

